

鸡沙门氏菌病病理剖检图片

孙桂芹, 杨霞

(石家庄市华盛兽药服务部, 河北石家庄 050041)

联系电话 13932128217



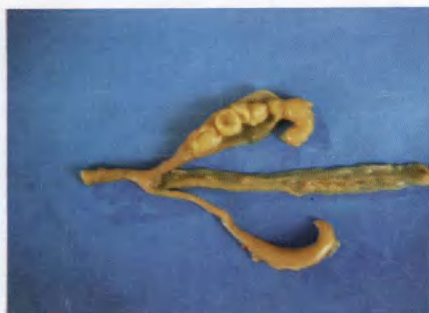

雏鸡白痢盲肠形成干酪样栓子



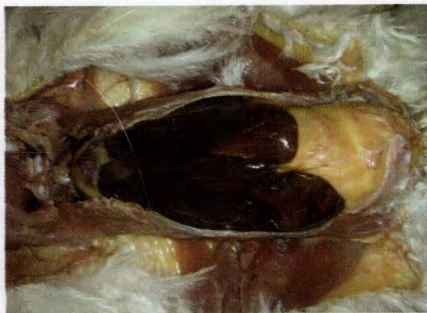

伤寒付伤寒肝肿大呈古铜绿色, 有针尖状灰白色点状坏死灶



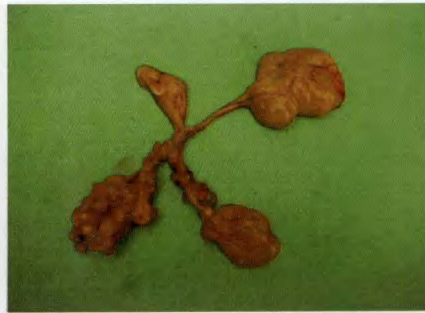

成年鸡白痢卵蒂变长



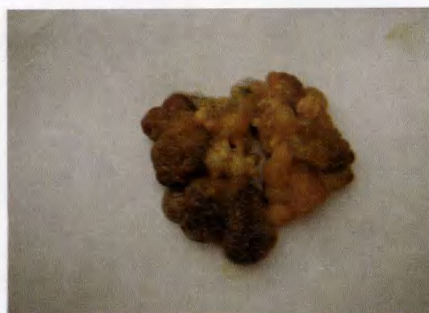

成年鸡白痢卵泡变形, 变色, 变性



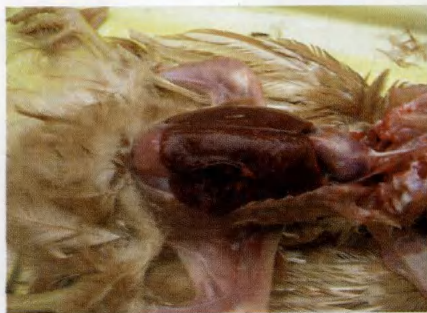

雏鸡白痢病程长者, 肝脏上有粟粒大的灰白色坏死结节



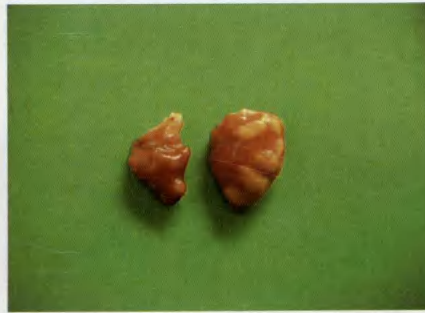

雏鸡白痢心脏有灰白色结节, 心脏变形



鸡白痢肝脏有灰白色坏死灶附关节肿大心脏变形



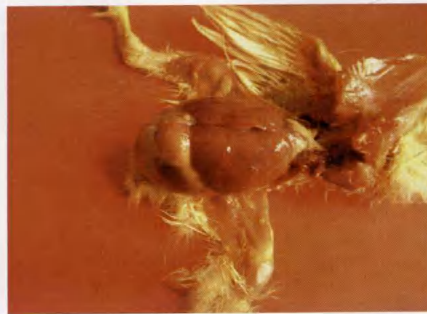

雏鸡白痢肝脏有灰白色坏死灶



雏鸡白痢排白色石灰浆稀粪常糊住肛门



雏鸡白痢卵黄囊吸收不良呈绿色变质



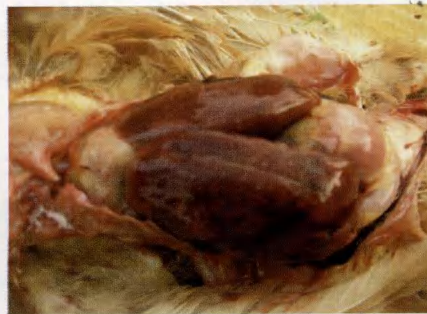

青年鸡白痢肝脏肿大覆盖整个腹腔有血水



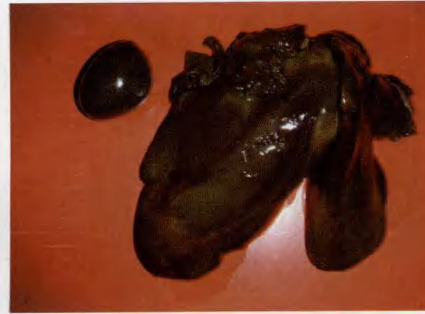

伤寒付伤寒肝脾均肿大有出血点和白色点状坏死灶