

鸡流行性感胃继发大肠杆菌，非典型新城疫病理解剖图片

孙桂芹，曹晓震（石家庄市华盛兽药服务部，河北石家庄 050041）



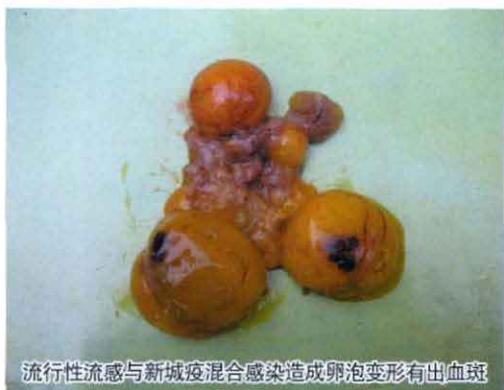

流行性流感与新城疫混合感染造成卵泡变形有出血斑



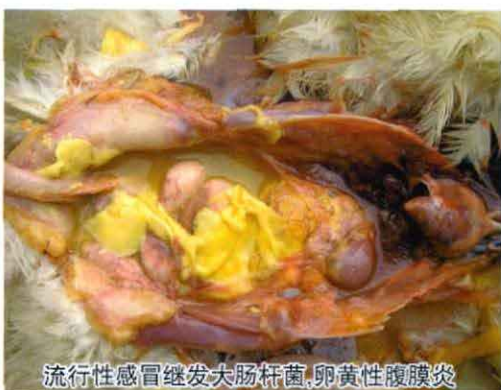

流行性感冒继发大肠杆菌,卵黄性腹膜炎



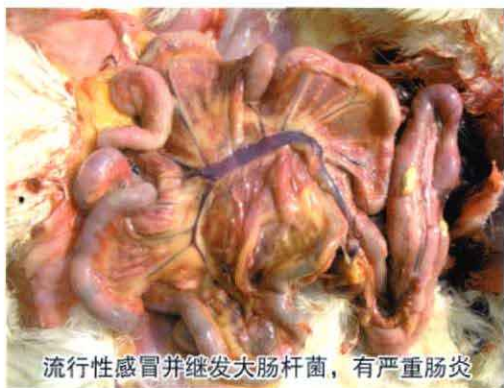

流行性感冒并继发大肠杆菌，有严重肠炎



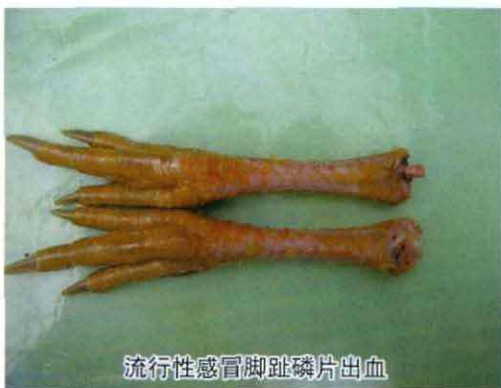

流行性感冒脚趾鳞片出血



流感继发呼吸道，喉头，气管出血



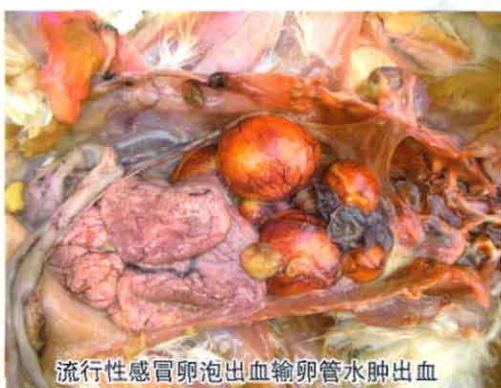

流行性感冒卵泡出血输卵管水肿出血



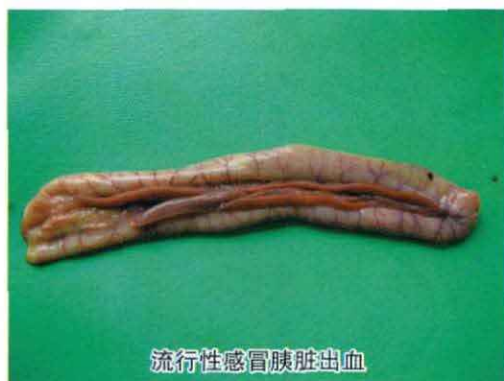

流行性感冒胰脏出血



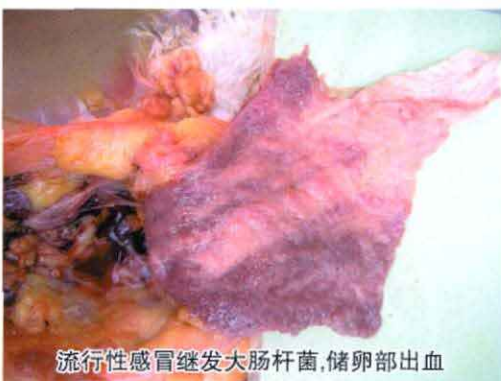

流行性感冒继发大肠杆菌,储卵部出血



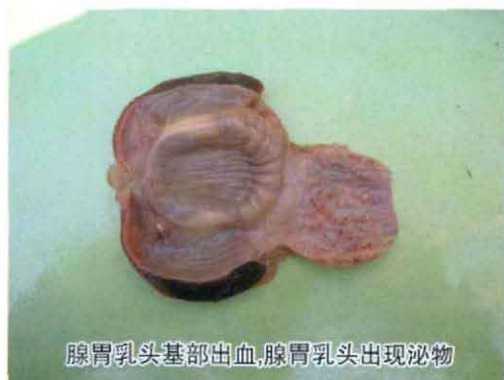

腺胃乳头基部出血,腺胃乳头出现分泌物



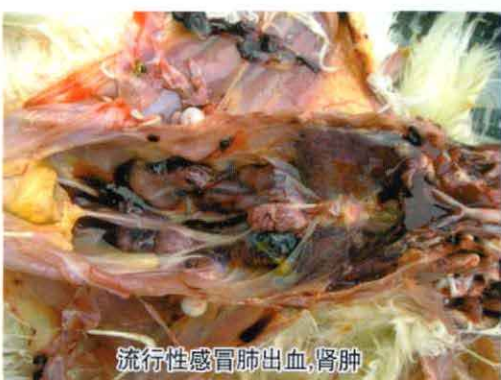

流行性感冒肺出血,肾肿