

# 鸡传喉及大肠杆菌和支原体混感图片

崔学文 (迁安职教中心, 河北迁安 064400)



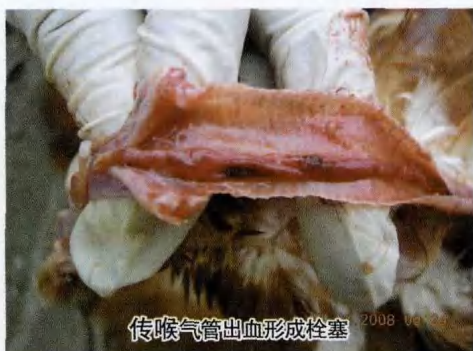

传喉气管出血形成栓塞



大肠杆菌与支原体混感闭眼呆立



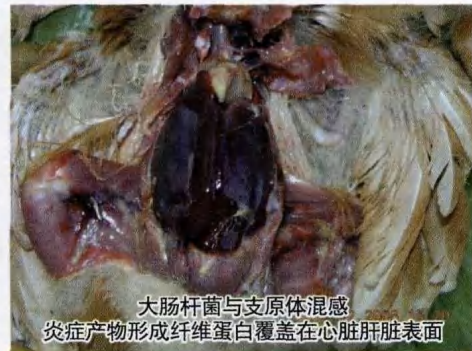

大肠杆菌与支原体混感  
炎症产物形成纤维蛋白覆盖在心脏肝脏表面



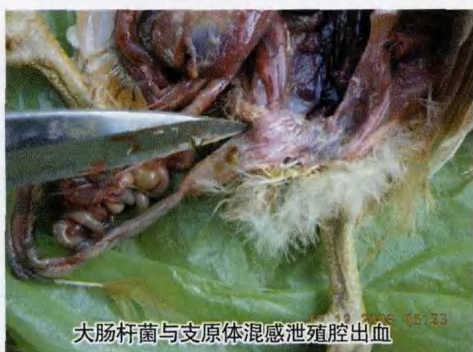

大肠杆菌与支原体混感泄殖腔出血



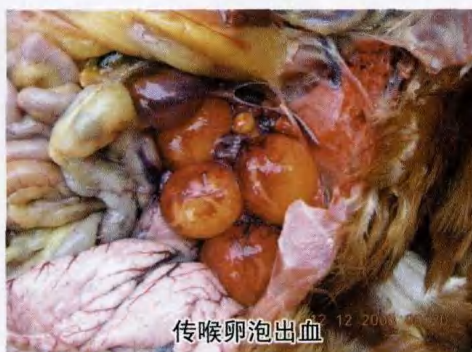

传喉卵泡出血



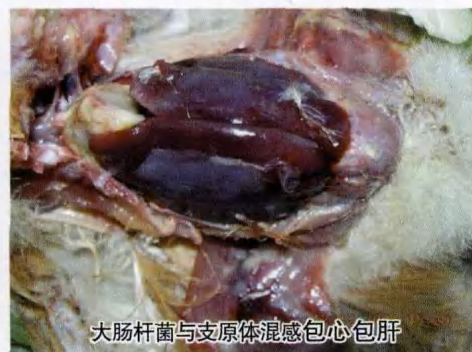

大肠杆菌与支原体混感包心包肝



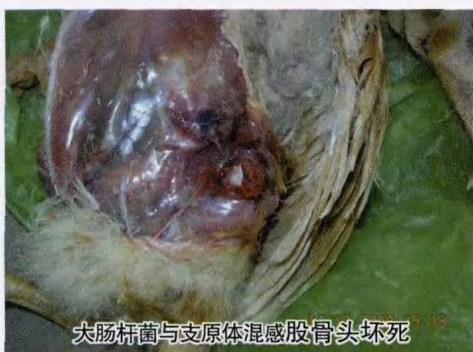

大肠杆菌与支原体混感股骨头坏死



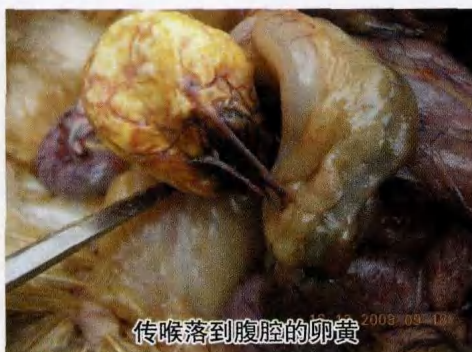

传喉落到腹腔的卵黄



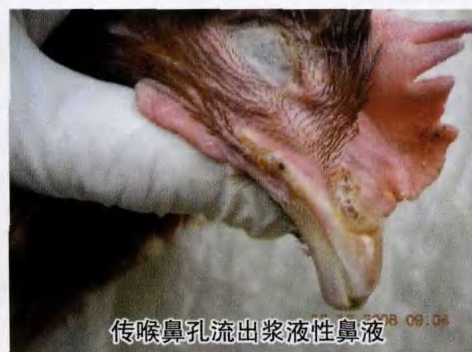

传喉鼻孔流出浆液性鼻液



大肠杆菌与支原体混感精神沉郁



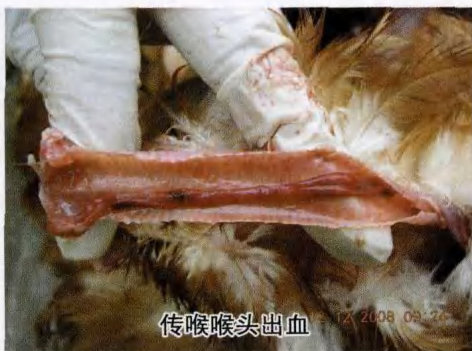

传喉喉头出血



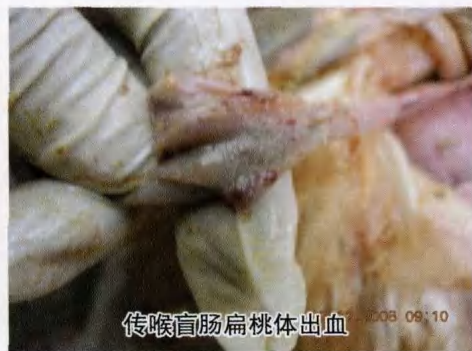

传喉盲肠扁桃体出血



大肠杆菌与支原体混感排出白色稀便